

Mr mohaméd A...40 ANS HIV + ..Dyspnée fébrile depuis 3 semaines



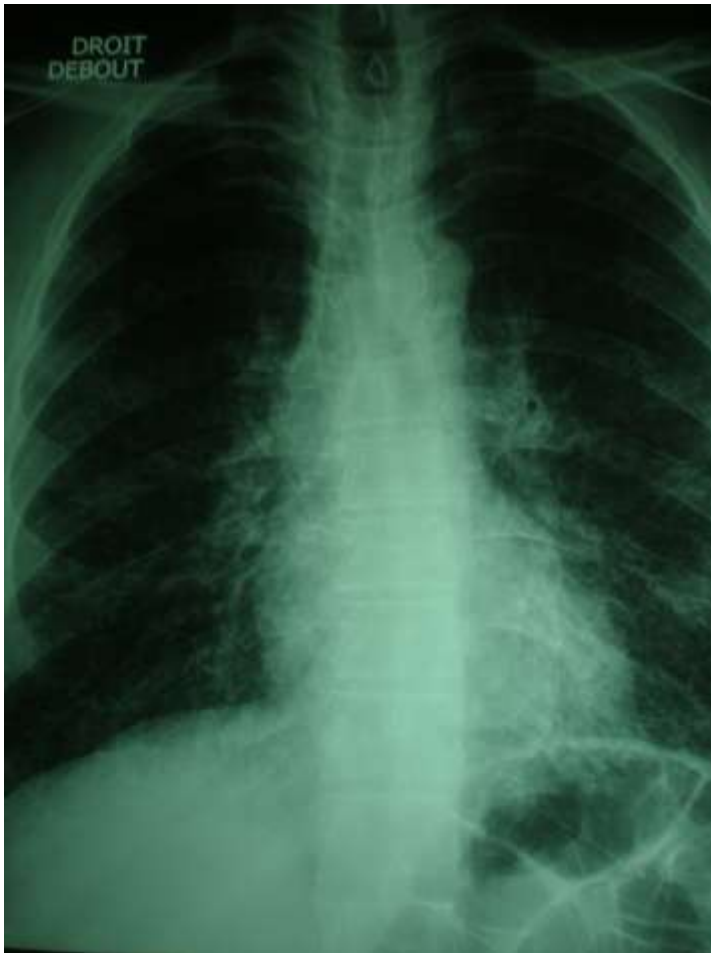

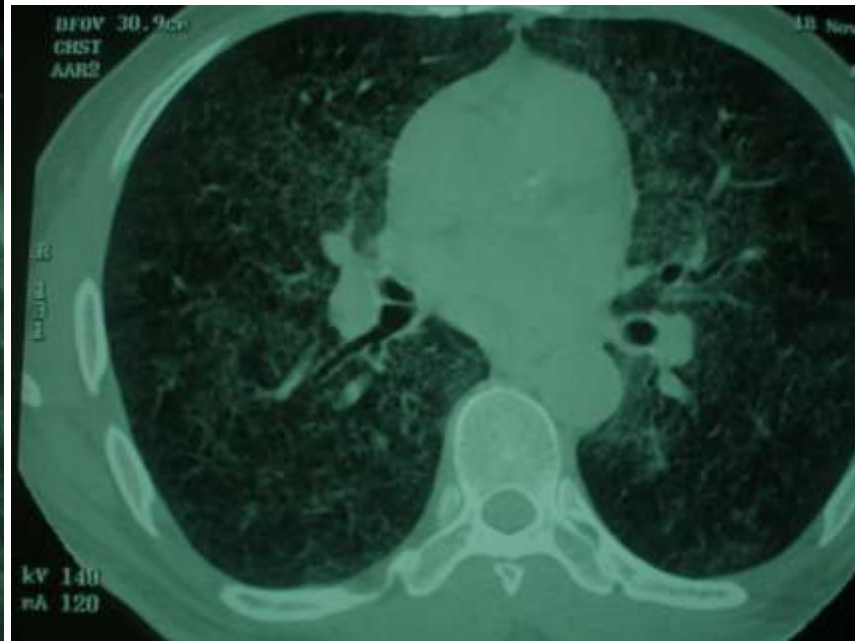

RX Thorax :S inertielles a minima.
Scanner thoracique: Ver dépolie et
microkyste

->Pneumocystose